

**PAZIENTE CON
ANGIOMA**
Dr. Patrick Fellus



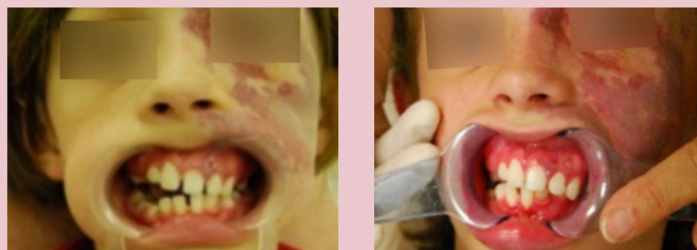

L'IPERVASCOLARIZZAZIONE DEL LATO SINISTRO HA STIMOLATO LA CRESCITA DELL'EMIFACCIA E CAUSATO UNA DISFUNZIONE DELLA POSTURA LINGUALE.



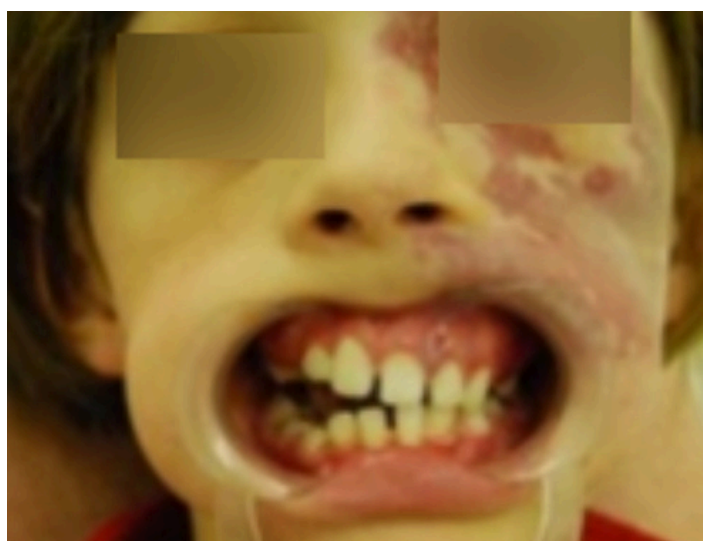

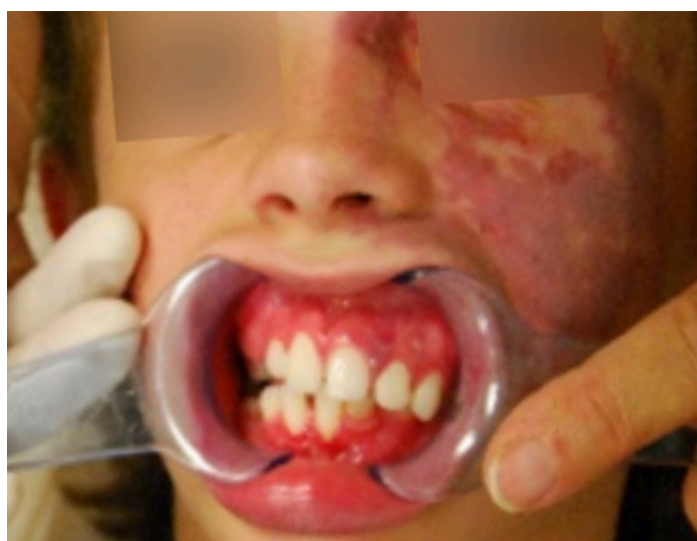

LA RIABILITAZIONE CON FROGGYMOUTH HA CORRETTO SOLO PARZIALMENTE LA DISMORFOSI, MA IN MISURA SUFFICIENTE A PERMETTERE UNA FUNZIONE MASTICATORIA BILATERALE.



FROGGYMOUTH